

## УДАЛЕНИЕ ИНОРОДНОГО ТЕЛА ИЗ ДЫХАТЕЛЬНЫХ ПУТЕЙ

Руководство по неотложной помощи при заболеваниях уха и верхних дыхательных путей  
/ под ред. А.И. Крюкова. – М.: «ГЭОТАР» 2013.

Локализация	Симптомы	Методика удаления
Инородное тело в горле	<ul style="list-style-type: none"> <li>– ощущение дискомфорта</li> <li>– может быть боль в горле, усиливающаяся при глотании</li> <li>– ощущение постороннего предмета в горле</li> <li>– затруднение при проглатывании пищи</li> <li>– повышенное слюноотделение</li> <li>– крупные инородные тела в нижнем отделе глотки вызывают кашель, резкое затруднение дыхания, дисфонию</li> </ul>	<ul style="list-style-type: none"> <li>– при выраженном глоточном рефлексе сделать одно-, двукратное со-рошение 10% лидокаином (спрей)</li> <li>– при хорошей ви-дмости захватить инородное тело пинцетом и извлечь</li> <li>– дать полоскание: пе-рекись водорода, фурацил-лин</li> <li>– при невидимом ино-родном теле глотки (рото-глотки, гортаноглотки) – транспортировка в ЛОР-отделение</li> </ul>
Инородное тело в гортани	<ul style="list-style-type: none"> <li>– внезапное начало среди полного здоро-вья, днем, во время еды или игры с мел-кими предметами</li> <li>– приступ удушья</li> <li>– судорожный кашель и цианоз лица</li> <li>– дисфония</li> <li>– стенотическое дыхание, которое сопро-вождается втяжением межреберных промежутков, над- и подключичных ямок</li> <li>– у детей также слезотечение и рвота</li> <li>– при полном перекрытии просвета гортани – асфиксия, приводящая к момен-тальная смерти</li> </ul>	<p><b>ПРИ ПОДОЗРЕНИИ НА ИНОРОДНЫЕ ТЕЛА ГОРТАНИ, ТРАХЕИ И БРОНХОВ НЕОБХОДИМО СРОЧНО ВЫЗВАТЬ СКОРУЮ ПОМОЩЬ И ГОСПИТАЛИЗИРОВАТЬ БОЛЬНОГО</b></p> <ol style="list-style-type: none"> <li>1. Повернуть пострадавшего к себе спиной и нанести основанием ладони 5 уда-ров между лопаток.</li> <li>2. Прием Хеймлиха: <ul style="list-style-type: none"> <li>– встать сзади постра-давшего</li> <li>– обхватить его обеими руками за талию</li> <li>– сжать одну руку в ку-лак, а другой крепко за-хватить кулак</li> <li>– затем прижать кулак к животу и сделать резкое движение внутрь и вверх.</li> </ul> </li> </ol> <p>Повторить маневр Хеймли-ха 5 раз.</p>

		<p>У маленького ребенка:</p> <ul style="list-style-type: none"> <li>– перевернуть ребенка на живот, лицом вниз</li> <li>– одним пальцем проверить рот ребенка и извлечь инородные тела, оставшиеся во рту</li> <li>– нанести несколько ударов ладонью между лопаток ребенка</li> <li>– если ребенок продолжает задыхаться, взять его за ноги и встряхнуть.</li> </ul> <p>При неэффективности предыдущих манипуляций</p> <ul style="list-style-type: none"> <li>– <b>выполнить коникотомию</b></li> </ul>
		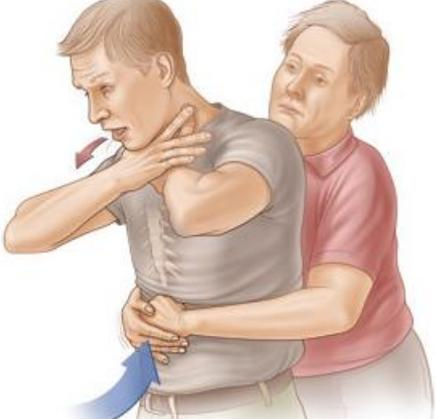  <p><b>ПРИ ПОДОЗРЕНИИ НА ИНОРОДНЫЕ ТЕЛА ГОРТАНИ, ТРАХЕИ И БРОНХОВ НЕОБХОДИМО СРОЧНО ВЫЗВАТЬ СКОРУЮ ПОМОЩЬ И ГОСПИТАЛИЗИРОВАТЬ БОЛЬНОГО</b></p> <p>Из верхних отделов трахеи инородные тела извлекаются под масочным наркозом при прямой ларингоскопии. Инородные тела из нижних отделов трахеи удаляют методом трахеобронхоскопии.</p>
<p>Инородное тело трахеи</p>	<ul style="list-style-type: none"> <li>– внезапное начало среди полного здоровья, днем, во время еды или игры с мелкими предметами</li> <li>– приступообразный кашель, сопровождающимся цианозом лица, иногда рвотой</li> <li>– во время кашля может быть слышен хлопающий звук (возникает в результате ударов перемещающегося инородного тела о стенки трахеи и о сомкнутые голосовые складки)</li> <li>– приступы удушья возникают периодически вследствие ларингоспазма, вызванного соприкосновением инородного тела с голосовыми складками при баллотировании</li> </ul>	